## Dzik złamanie miednicy i kości udowej RTG



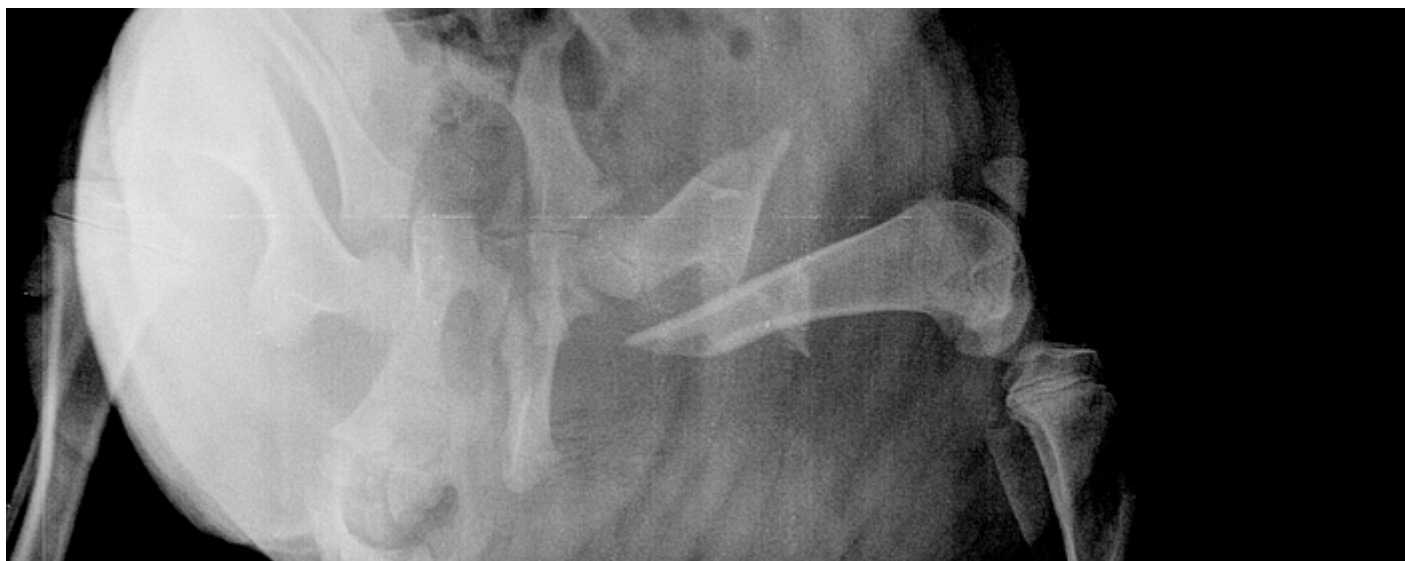

Dzik złamanie miednicy i kości udowej RTG

## Galeria



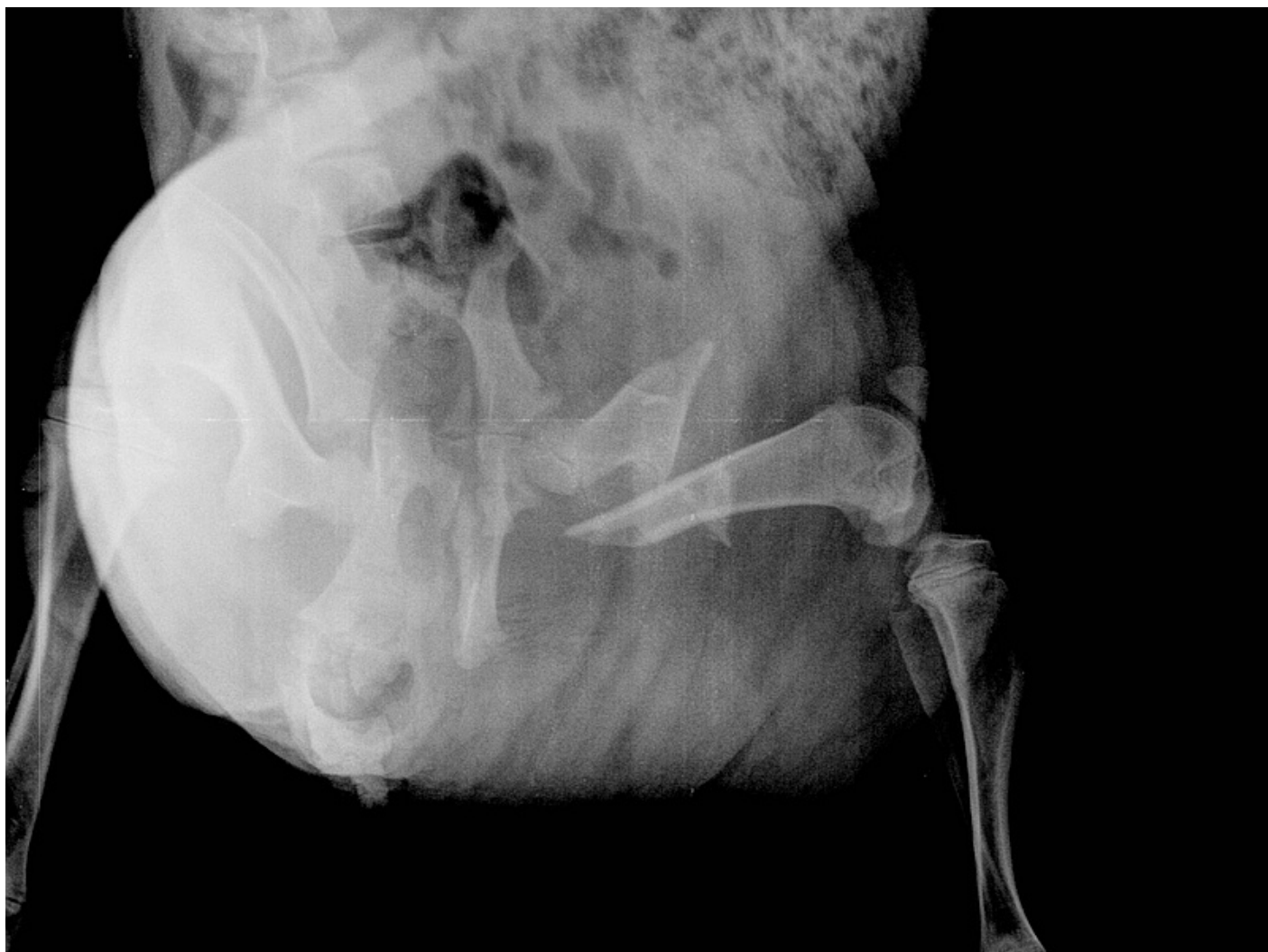

Dzik złamanie miednicy i kości udowej RTG